

疾病 (異常)	36 湯漬過度
肉眼所見	<ul style="list-style-type: none"> ・胸部、腹部、大腿部、背部などの体表や筋肉が煮肉様に混濁している。 ・とたい全体が白濁し、皮膚は水腫性で柔らかくなり、一部剥がれることもある。
廃棄等の 措置の根拠	別表第10 (全部廃棄)



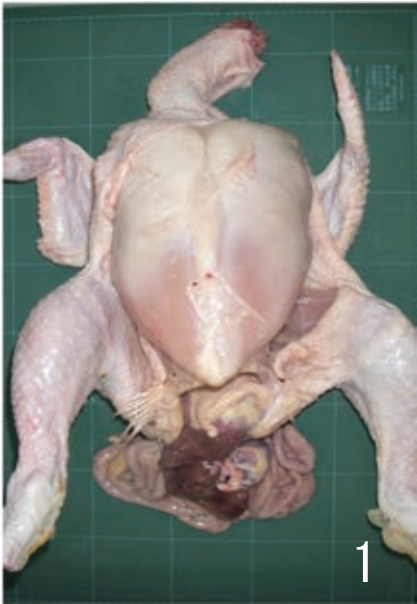

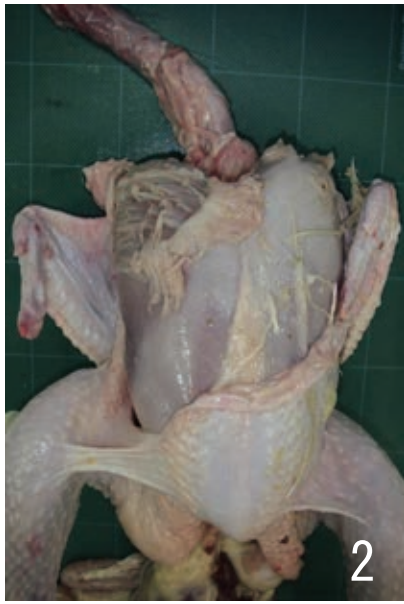

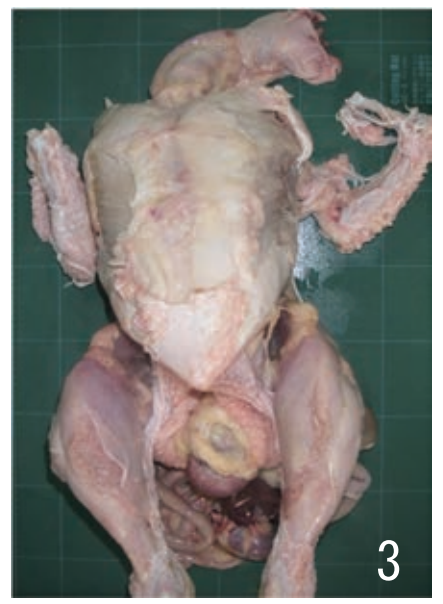

浅胸筋頭側部は煮肉様に混濁している。	腹側の皮膚は剥がれ、浅胸筋は広範囲にわたって煮肉様に混濁している。	とたい全体が著しく煮肉様に混濁しており、皮膚は広範囲に剥離している。
--------------------	-----------------------------------	------------------------------------